Un milagro llamado Daliso

Daliso es un gato común europeo de color negro sano, nacido en el área del puerto de Motril y que tiene una edad aproximada de un año y medio. Es cachorro de una de las gatas residentes en la colonia que es gestionada, controlada y cuidada, por las voluntarias que integran LynCES Motril.





Sin demasiada estrella…

Daliso sufrió un atropello hace unos meses que le provocó luxación de cadera y fractura de la lengua, que afortunadamente pudo ser tratada por los profesionales veterinarios que colaboran estrechamente con LynCES Motril y Daliso recuperó su vida normal en la colonia.

Grupo de gatos de la colonia del puerto de Motril, donde se puede ver a la madre de Daliso, de color negro.

Sin embargo, el pasado 4 de febrero una chica dio el aviso de que un gatito negro había sido atropellado y abandonado a su suerte. El animal estaba muy grave pero aún estaba vivo, por lo que se le lleva a urgencias a las 23:30 de ese día.

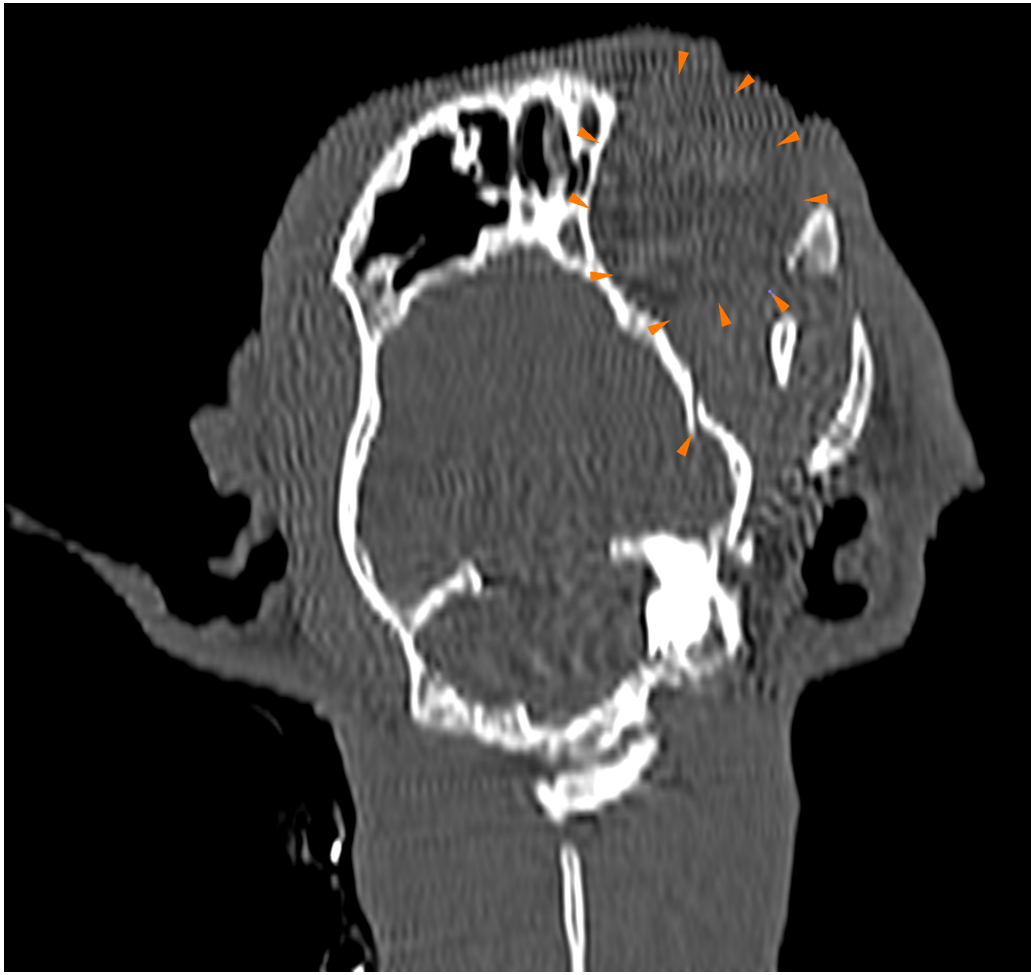
Según informa el veterinario, Daliso había estado al menos unas 4 h sin asistencia en la carretera, dado el estado que sufría de deterioro interno.

En urgencias

Se le realiza un estudio radiográfico de tórax donde se observa que los pulmones se encuentran en buen estado, sin embargo el mayor impacto fue recibido en el lado derecho del cráneo, sospechando posible fractura, además de fractura de mandíbula y paladar duro. El ojo derecho estaba muy afectado y muy posiblemente lo perdería.

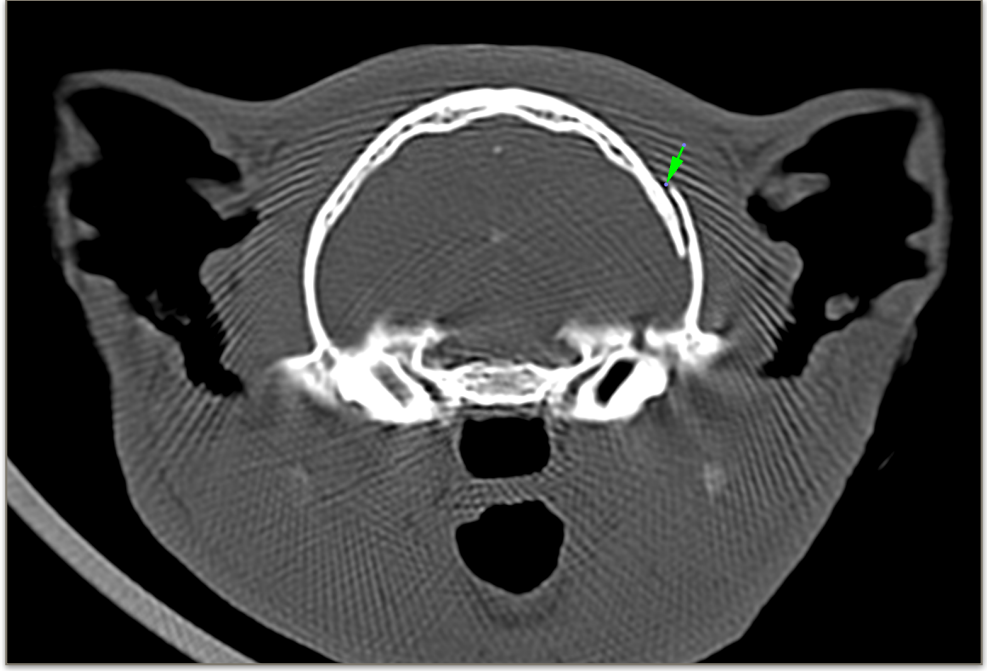
Se le coloca un cerclaje para estabilizar la mandíbula con la intención de que suelde sola y se le coloca una sonda esofágica para poder alimentarlo.

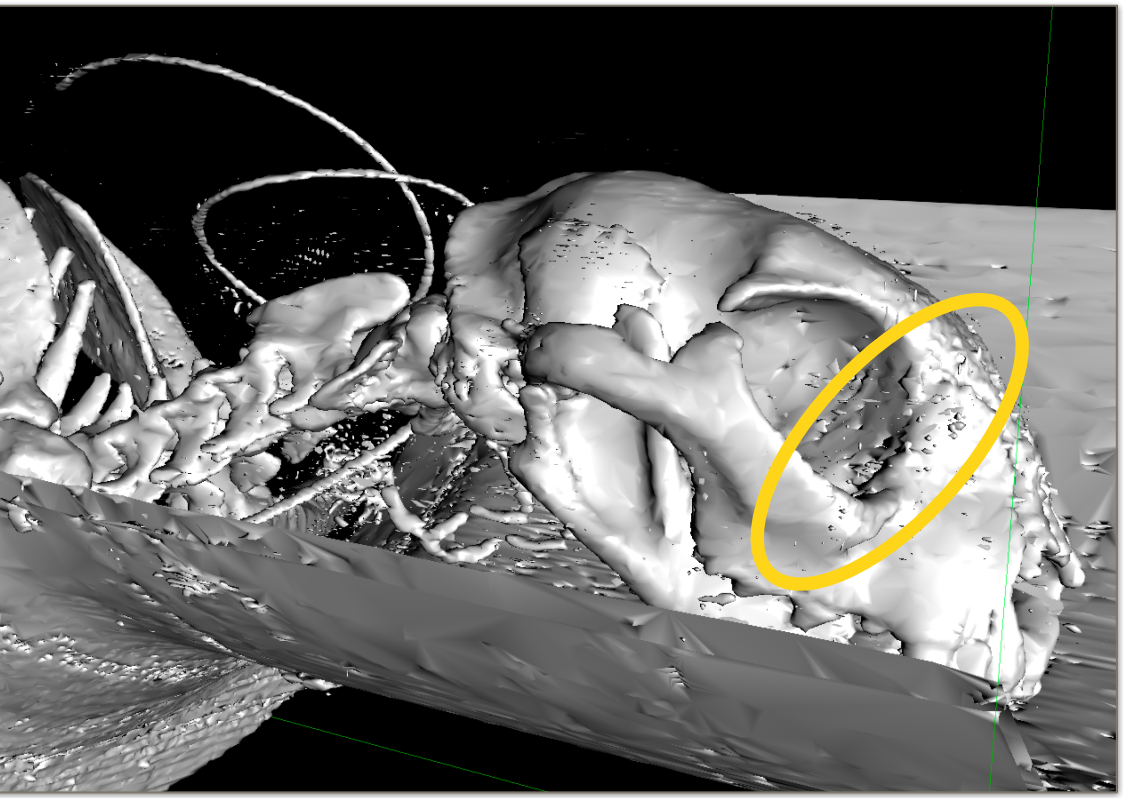
Daliso queda pendiente de realizar un TAC para valorar la lesión craneoencefálica y ver si es posible su recuperación neurológica, operar la fractura de paladar o si en cambio, se ha de proceder a la eutanasia ya que el animal no usaba el arenero.



Sin duda, un milagro

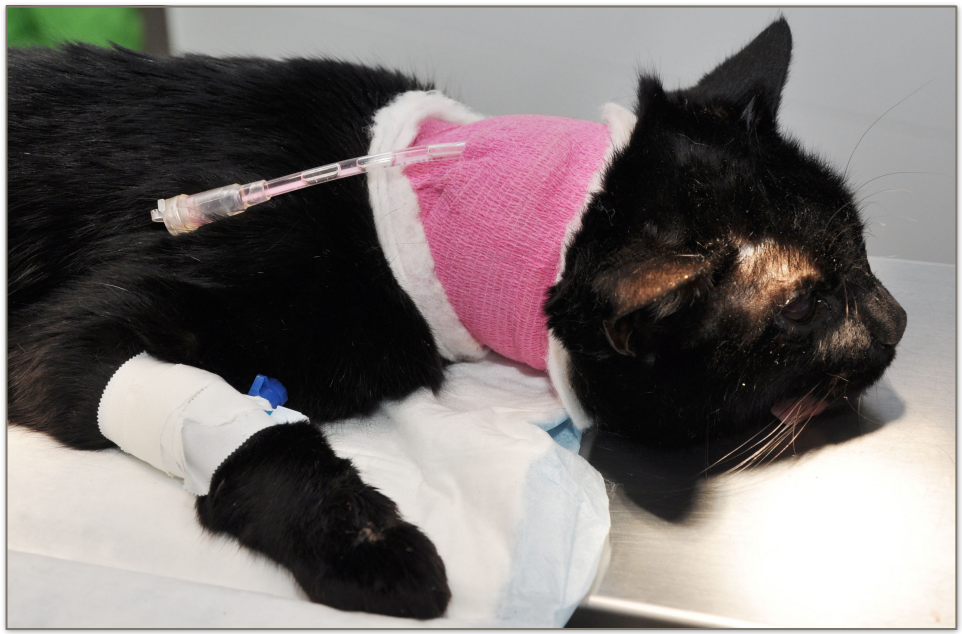
La primera vez que vi el caso de Daliso fue a través de un vídeo que me enviaba una amiga que colabora con LynCES y quería simplemente que valorase el estado neurológico que se observaba en el albergue tras el segundo atropello.





Me envió el informe clínico y claro, como el lector podrá imaginar, eso era algo difícil... Sin embargo, ella insistió y me mandó otro vídeo y fotos, mientras que no paraba de decir que había que intentar ayudarle. ¡Que era un gato negrito! Y que los negritos, según su propia -y no poca- experiencia con gatos de la calle, son indestructibles. Y desde luego, razón no le faltaba como podréis ver más adelante.

Entonces le propuse ver a Daliso, realizar un estudio neurológico y un TAC, para así poder emitir un diagnóstico que pudiera determinar el futuro del animal -dejándome llevar por esa fe que ella tenía en ese gato "negrito".



En consulta

Daliso acudió a consulta presentando fractura de paladar y signos vestibulares con ladeo de cabeza a la derecha. Además de presentar un sangrado recurrente de la narina derecha e hifema en ojo derecho. Peso de 4,5 kg y CBS de 4/9.

El examen neurológico revela marcha atáxica vestivular, ladeo a la derecha de la cabeza y reacciones posturales conservadas. Pares craneales sin alteraciones y estado mental normal. Localización intracraneal, SVP. Diagnóstico diferencial: traumatismo, fractura del cráneo; otitis media/interna; otros menos probables.



Resultados del TAC

Se realiza estudio de TAC de la región del neurocráneo y tórax en cortes de 1,25 mm, en periodos precontraste y se observan múltiples fracturas en la estructura del cráneo.

Existe una fractura de la fisura palatina y del paladar óseo, y una fractura mandibular fijada anteriormente con cerclaje. Se evidencia además, una fractura del hueso temporal derecho con ligero desplazamiento lateral y con una probable hemorragia subdural asociada.

Se observa además contenido mucinoso en la bulla timpánica izquierda asociado a un estrechamiento de ambos canales auditivos externos también hipertrofiados y con contenido de la misma naturaleza.

Se evidencia contenido en el seno frontal derecho invadiendo todo el laberinto etmoidal ipsipaleral con probable origen traumático, o una patología anterior agudizada tras el traumatismo. Aparece de consistencia mucinosa y hemorrágica.

Como daños extracraneales, se observan focos pulmonares de probable contusión traumática y hemorrágica, además de un acúmulo de sangre en el ojo derecho junto un hematoma grave retrovulvar con afectación de todas las cámaras ópticas además de los músculos retractores del ojo.

Diagnóstico y tratamiento

El diagnóstico de Daliso es el siguiente:

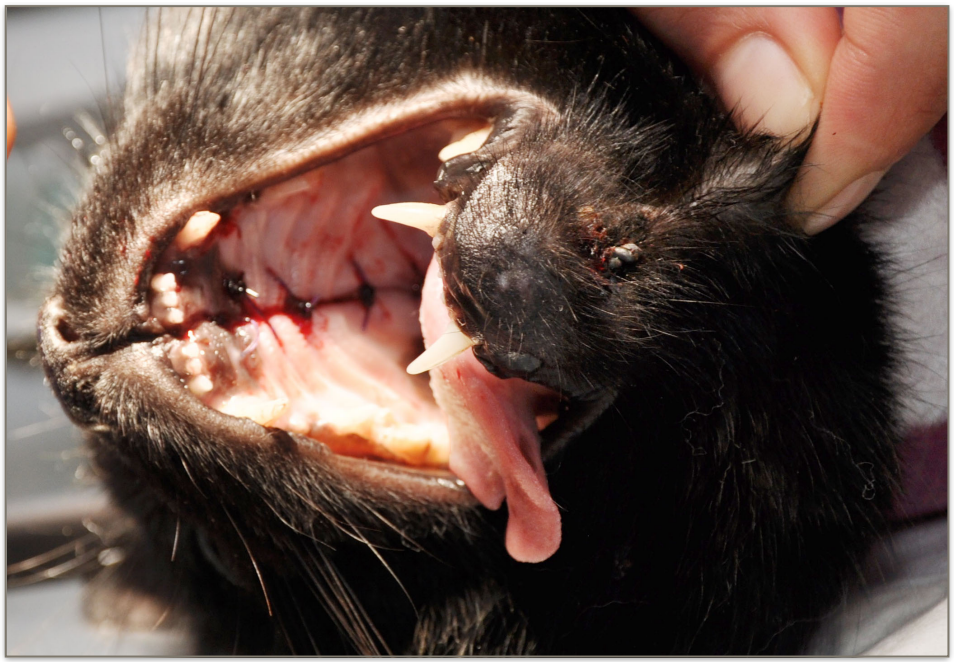
- Fractura calvaria derecha con probable hematoma subdural asociado.
- Fractura mandibular y fractura palatina.
- Otitis interna/media izquierda y externa bilateral.
- Sinusitis derecha grave.
- Multiples contusiones pulmonares.
- Traumatismo en ojo derecho, hifema, con probable necrosis asociada.

Como tratamiento, se recomienda la estabilización del paciente politraumatizado. Además, se realiza una sutura con puntos simples en la hendidura palatina y se recomienda tratamiento intrahospitalario con analgesia y antibioterapia multimodal.

Es probable que cuando la contusión cerebral remita, los signos vestibulares también. Por otro lado, la fractura calvaria descrita no requiere de fijación quirúrgica a no ser que el empeoramiento neurológico sea evidente según el cual, se puede plantear una cirugía descompresiva y fijatoria.

Hablando de milagros

Para quien no lo sepa, Daliso significa "milagro" en la lengua suajili, y desde luego este paciente ha hecho honor a su nombre. Según me han informado, al día siguiente de la intervención en nuestras instalaciones, Daliso ya presentaba una notable mejoría que ha ido progresando día tras días. Para mi sorpresa, el animal está respondiendo mucho mejor de lo que cabría esperar dado el doble traumatismo que el animal ha sufrido en un perido de tiempo de año y medio, a eso añadir, el viaje de ida y vuelta en coche Motril-Mijas-Motril.



Daliso continúa con la sonda esofágica, pero su cuidadora y protectora Liliana, ya nos ha informado de que se vuelve loco con la comida húmeda. Poco a poco se le ha ido dando pequeñas dosis para comprobar el estado de la herida del paladar y su funcionalidad, aunque el soporte nutricional completo se le sigue administrando a través de la sonda.

Todo apunta a una muy buena recuperación... de este milagro "negrito".

El equipo humano que atendió a Daliso le desea una muy feliz recuperación y felicita a LynCES Motril por su labor y por no perder la esperanza ante casos tan difíciles como el de nuestro protagonista.



A tener en cuenta

Según nos informa su cuidadora, Daliso estuvo un tiempo orinando y defecando en el empapador, sin utilizar el arenero que tenía a su disposición en el box de hospitalización del albergue. Y esto preocupaba bastante a la hora de valorar su propia autonomía como gato para adopción. Sin embargo, se procedió a dejar la bandeja en el suelo y comprobar si era capaz de utilizarla. Y así fue, probablemente el estrés de estar en un box impidiera al gato usar la bandeja. Este punto es muy importante a tener en cuenta en el manejo post traumático de gatos hospitalizados.